

¿CUÁL ES SU DIAGNÓSTICO?

Doctor, me han salido unas manchas

Carbajo Martín L¹, Carrasco Domínguez L²

¹Médica de Familia en Servicio de Urgencias Hospital Alta Resolución Utrera

²Enfermera en Servicio de Urgencias Hospital Alta Resolución Utrera

Varón de 33 años que acude a urgencias por erupción cutánea en tronco y algunas en miembros inferiores. Inicialmente fueron puntiformes según refiere y eritematosas pero ahora son pápulas de medio centímetro las mayores, algunas confluentes pero sobre todo son muy pruriginosas.

El paciente tiene antecedentes de epilepsia y toma depakine, no presenta otros antecedentes. Según

refiere no ha tomado ningún otro tratamiento recientemente y no presenta lesiones en mucosa.

¿Cuál es su diagnóstico?

1. Psoriasis en gota.
2. Sífilis secundaria.
3. Pitiriasis rosada de Gilbert.
4. Liquen plano.
5. Erupción liquenide por medicación.

Figura 1



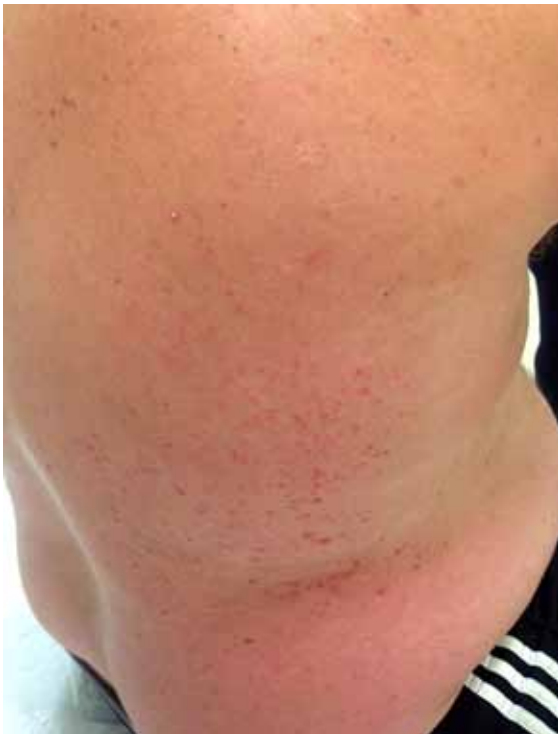

Figura 2

