

CUÁL ES SU DIAGNÓSTICO? - 16

Mujer con lesiones maculo-papulosas

García Palma MJ¹, Delgado Martín AE², Santamaría Carmona S³.

¹ R3 de Medicina Familiar y Comunitaria. Centro de Salud La Chana (Granada); ² Médico de Familia. Servicio de Cuidados Críticos y Urgencias. Hospital Universitario Virgen de las Nieves (Granada); ³ R3 de Medicina Familiar y Comunitaria. Centro de Salud La Chana (Granada)

Paciente mujer colombiana de 40 años de edad que acude a nuestro Servicio de Urgencias por presentar desde hace 2 semanas sensación distérmica no termometrada y artralgias. Hace 2 días comienza con lesiones cutáneas no pruriginosas por todo el cuerpo, sin respetar palmas de manos ni plantas de pies. No refiere alergias medicamentosas conocidas ni realiza ningún tratamiento médico en la actualidad. Entre los antecedentes personales destaca que fue diagnosticada de una enfermedad pélvica inflamatoria hace 2 años.

En la exploración física destaca: regular estado general, normohidratada y normoperfundida, febril (38°), orofaringe normal, se observan múltiples máculas y pápulas eritematosas sobre todo en tronco, extremidades superiores e inferiores, y algunas lesiones descamativas en palma

de manos y plantas de pies, se palpan adenopatías bilaterales inguinales de consistencia dura y no dolorosas de menos de 1 cm de diámetro y una placa no exudativa ligeramente sobreelevada en pliegue submamario izquierdo, resto de la exploración anodina. Tras serología se confirma el diagnóstico a la siguiente semana.

¿Cuál es su diagnóstico?

- a) Sarampión.
- b) Rubéola.
- c) Sífilis secundaria.
- d) Mononucleosis infecciosa.
- e) Escarlatina.



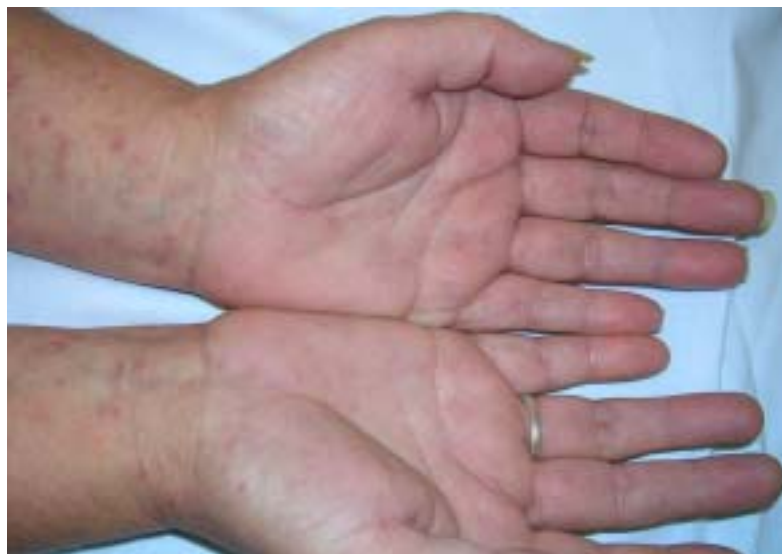

(Respuestas razonadas en el próximo número)

Remitir las respuestas al correo electrónico: revista@samfyc.es

o a: **Revista Medicina de Familia. Andalucía**

¿Cuál es su diagnóstico?

Calle Arriola 4, bajo - 18001 Granada