

¿CUÁL ES SU DIAGNÓSTICO?

Molestias abdominales inespecíficas en mujer de mediana edad

Ortiz Suárez S¹, Santaló Barreiro OM², Rodríguez Martínez GM³

¹Médico de Familia. CS Isla Mayor (Sevilla)

²Médico de Familia. CS Virgen de la Estrella I. Coria del Río (Sevilla)

³Médico de Familia. CS Sanlúcar la Mayor (Sevilla)

Acude a nuestra consulta una mujer de 52 años de edad sin alergias medicamentosas conocidas, que como antecedentes personales de interés presenta: histerectomía por miomatosis y quiste anexial derecho compatible con endometrioma en seguimiento anual por el servicio de ginecología; sin tratamiento farmacológico crónico. Consulta porque desde hace más de dos meses

presenta un cuadro de distensión abdominal y molestias abdominales difusas e inespecíficas; la clínica no se correlaciona con la ingesta, mantiene hábito intestinal y niega cuadro constitucional asociado.

En la exploración física destaca la presencia de una masa ovoidea en la región de hipogastrio-FID, de unos 10 cm de diámetro mayor, compacta, no dolorosa a la palpación. Dados los antecedentes personales de la paciente y la clínica presentada se solicitan analítica completa con Ca 125 y Ca 19,9 junto a una radiografía simple de abdomen. El estudio radiológico no muestra hallazgos significativos y en la analítica destacan unos valores de Ca 125: 260.1, Ca 19,9: 701.4, fosfatasa alcalina: 161U/; GGT: 223 U/L y GOT 76 U/L; el resto de los parámetros tanto en hemograma como en bioquímica son normales.

Imagen



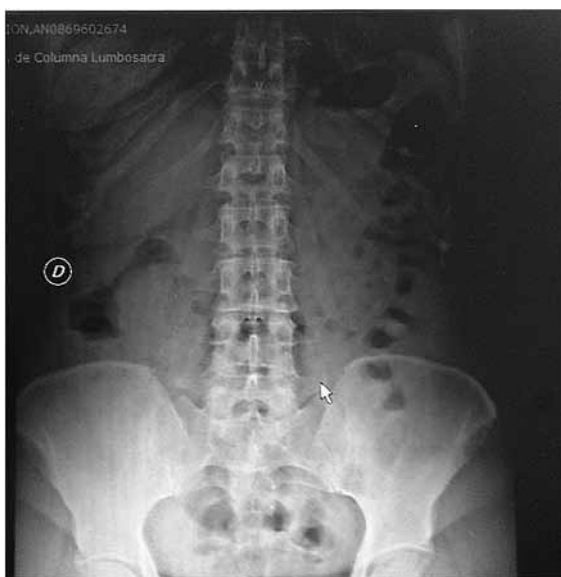

¿Cuál es su diagnóstico?

- a) Útero miomatoso
- b) Fibromatosis intraabdominal
- c) Cáncer de colon
- d) Cáncer de ovario
- e) Ectopia renal cruzada